

IMÁGENES DE INTERÉS

Rotura de aneurisma de aorta ascendente

La Banda A; Domínguez M, Esteban M, López I, García D, Gómez D.

Unidad de Diagnóstico por Imagen. Hospital de Fuenlabrada. Fuenlabrada (Madrid)

Mujer de 79 años que en Junio de 2004 presenta dolor epigástrico-centro torácico sin cortejo vegetativo de 10 días de evolución que no le ha dificultado las AVD.

Acude al servicio de Urgencias con un cuadro de disnea, oliguria y edemas en MMII y a los pocos minutos sufre una PCR de la cual es reanimada con maniobras de RCP avanzada. Se realiza pericardiocentesis obteniéndose líquido hemático. Se recupera pulso tras 20 min. de RCP.

Se le realiza TC de Tórax con contraste con el que se comprueba la existencia de un aneurisma en la aorta ascendente, observándose fuga de contraste endovenoso desde la aorta ascendente hasta la cavidad pericárdica indicando rotura de vaso (Fig. 1 a 6).

Existe derrame pericárdico y presencia de derrame pleural bilateral e infiltrado alveolar difuso en ambos campos pulmonares sugestivos de edema de pulmón. La paciente queda en estado extrema gravedad produciéndose exitus a las 24 horas del ingreso.

Recibido: 20-08-04.
Aceptado: 05-09-04.



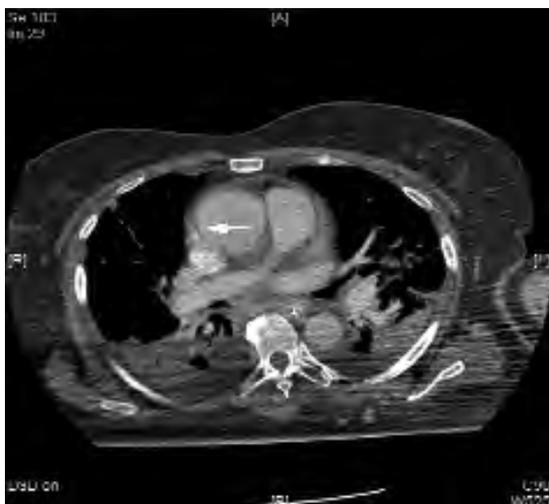

Figura 1



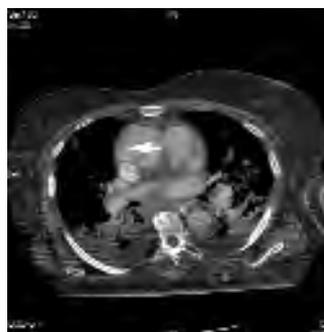

Figura 2



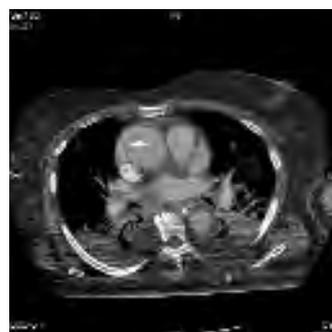

Figura 3



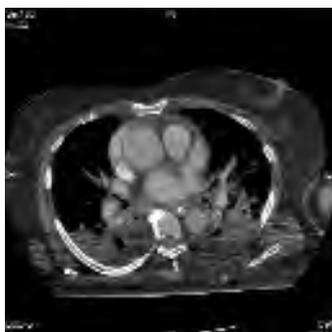

Figura 4



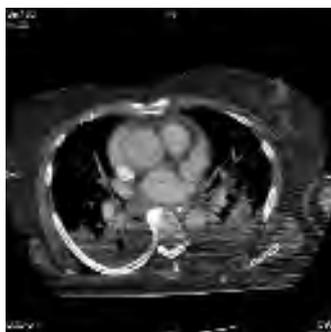

Figura 5



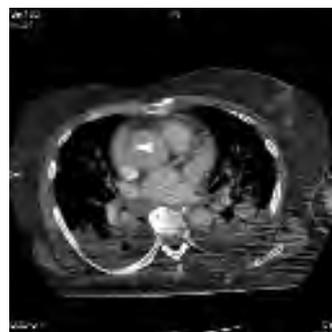

Figura 6