



Megavejiga

AUTORES

Buedo García J¹; Martínez San Juan R²; Serrano Juarez A².

¹ Enfermero, ² Técnico especialista en Radioterapia y Dosimetría.

Servicio de Radioterapia Hospital General de Valencia ERESA-ASCIREs

jorgebuedo@gmail.com

Recibido: 8-11-2018

Aceptado: 12-01-2019

Varón de 67 años que acude al servicio de radioterapia en agosto de 2017 diagnosticado de carcinoma de esófago.

Para la simulación de radioterapia se le realiza primero un escanograma para seleccionar la zona de la exploración, a continuación, se realiza la exploración hasta L4. En los planos axiales aparece una imagen desconocida. Se amplían los cortes

para ver toda la pelvis y descubrimos que el paciente tiene una megavejiga que ocupa toda la pelvis llegando hasta L3.

Se le pregunta al paciente si ha tenido problemas al orinar y dice que no tiene ningún problema y que orina normal. Se envía al baño al señor para comprobar cantidad de micción, al ver que orina poco se deriva a urgencias.



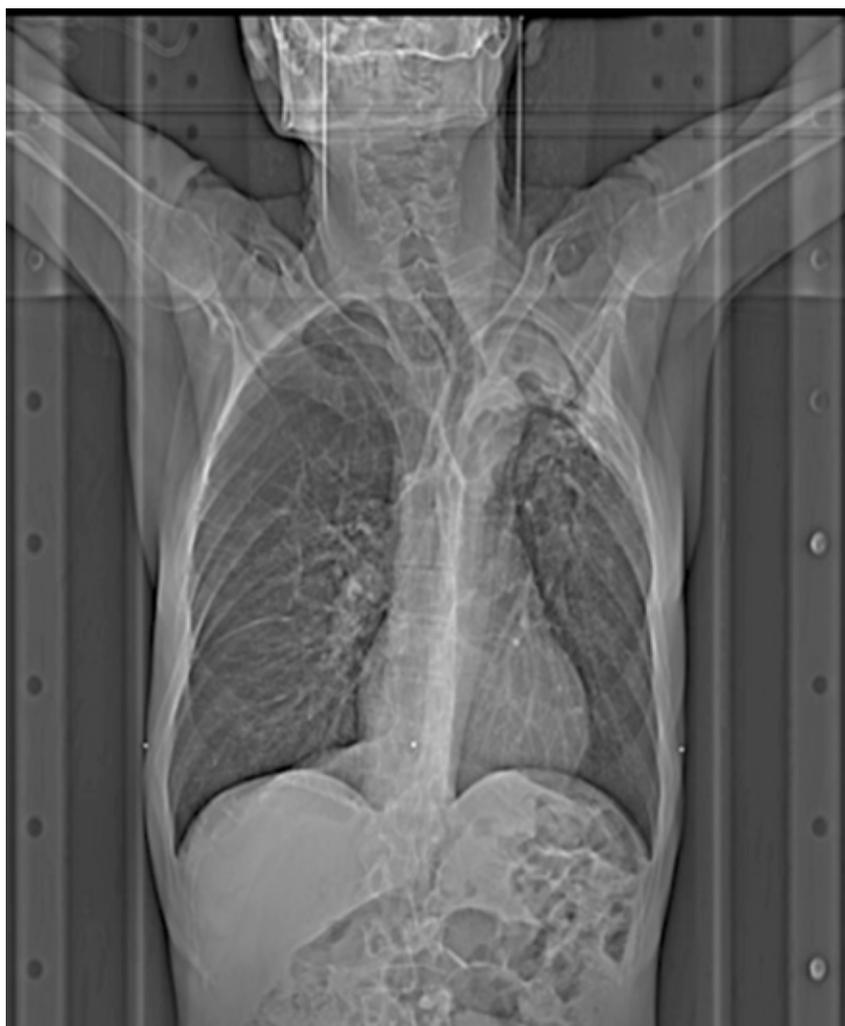

Figura 1. Escanograma de simulación.

IMÁGENES DE INTERÉS

