

## Imágenes de interés

# Teratoma pélvico.

**Miguel Ángel Ibáñez Pérez**

CETIR Centre Mèdic-Hospital Dos de Maig

Recibido: 13-02-17  
Aceptado: 14-04-17

Acude al servicio de diagnóstico por la imagen una paciente, mujer, de 30 años de edad, derivada por su ginecólogo para estudio de tumoración en zona pélvica. La información que aporta es de una ecografía, en la que detectan la presencia de una masa de componente heterogéneo en la pelvis. La orientación diagnóstica es la de teratoma pélvico.

Teratoma es una palabra que proviene del griego, *teras-*, “*terasos*” que significa pesadilla o monstruo. Y *-oma* que significa tumor o hinchazón. El teratoma es un tumor con componentes de órganos, que provie-

nen de derivados normales de las tres capas germinales (endodermo, mesodermo y ectodermo).

En las imágenes se puede observar la presencia de una masa heterogénea, de componente grasa principalmente, con una señal hiperintensa en secuencias T1 y T2 e hipointensa en secuencias T2, con saturación de grasa en la zona pélvica. En el interior de dicha masa, se puede visualizar la presencia de un tejido que recuerda perfectamente al de un encéfalo humano (Fig 1-3).

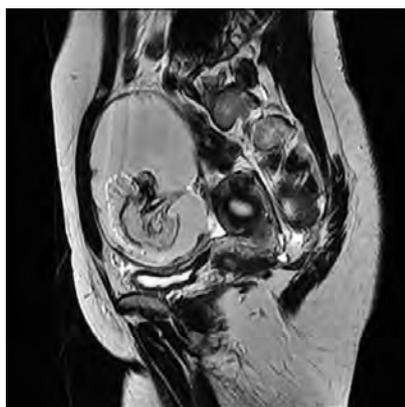

Figura 1

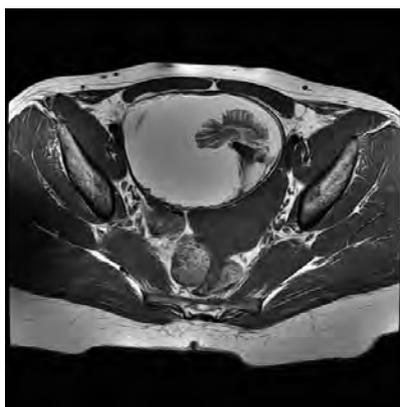

Figura 2

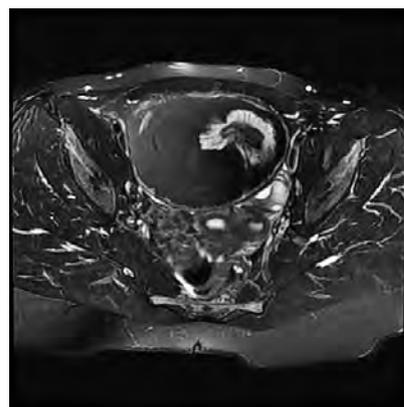

Figura 3